구제역 임상증상 및 육안병변

혈청검사팀



구체역 의심되면 다시 한번 살펴 봅시다.



소 임상증상 및 육안병변



*거품 섞인 침흘림



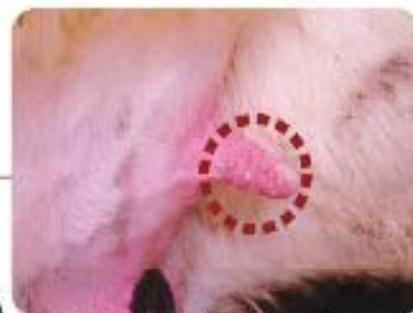

*유두에 생긴 백색의 수포와 수포 파열후의 가피 형성



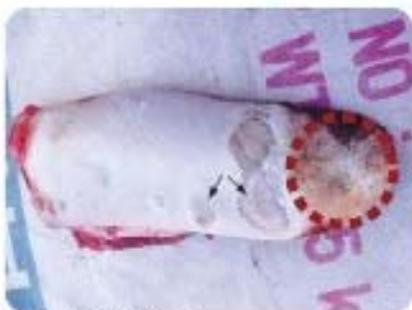

*허에 생긴 궤양



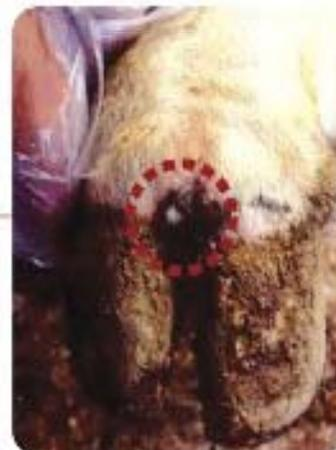

*앞발굽 사이의 수포 형성과 뒷발굽 사이의 궤양과 가피



돼지 임상증상 및 육안병변



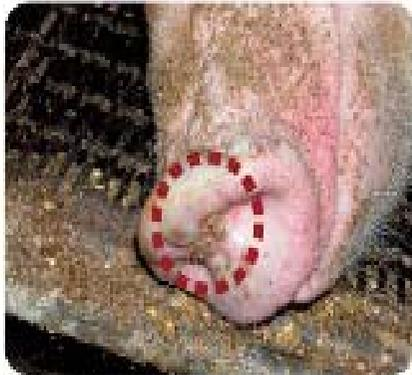

* 귓등에 생긴 수포



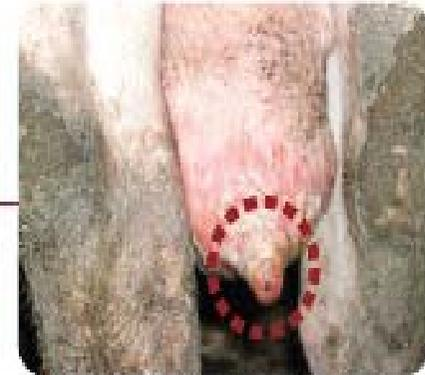

유방에 생긴 수포 및 파열로 인한 상피탈락



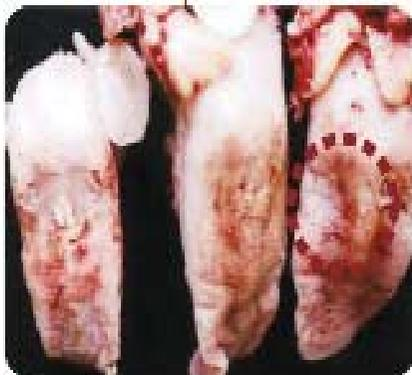

* 수포가 터져 돼지의 혀에 생긴 궤양



* 발굽 사이의 수포, 궤양